

GENESIS HORSE BREEDING

Route de la Garenne, Domaine de la Mare Barbaut,

78490 Mareil le Guyon, France

06.68.81.01.89



**FIORIELLO
SPORT HORSES**

LONDIA Z

X-RAYS - 14.02.2024

ID : Londia Z
Nome : Fiorello
Data di nascita :
©/0Y

1 - 1
Passo : Forefoot DP
Data esame : 2/14/2024
Ora esame : 15:03:42



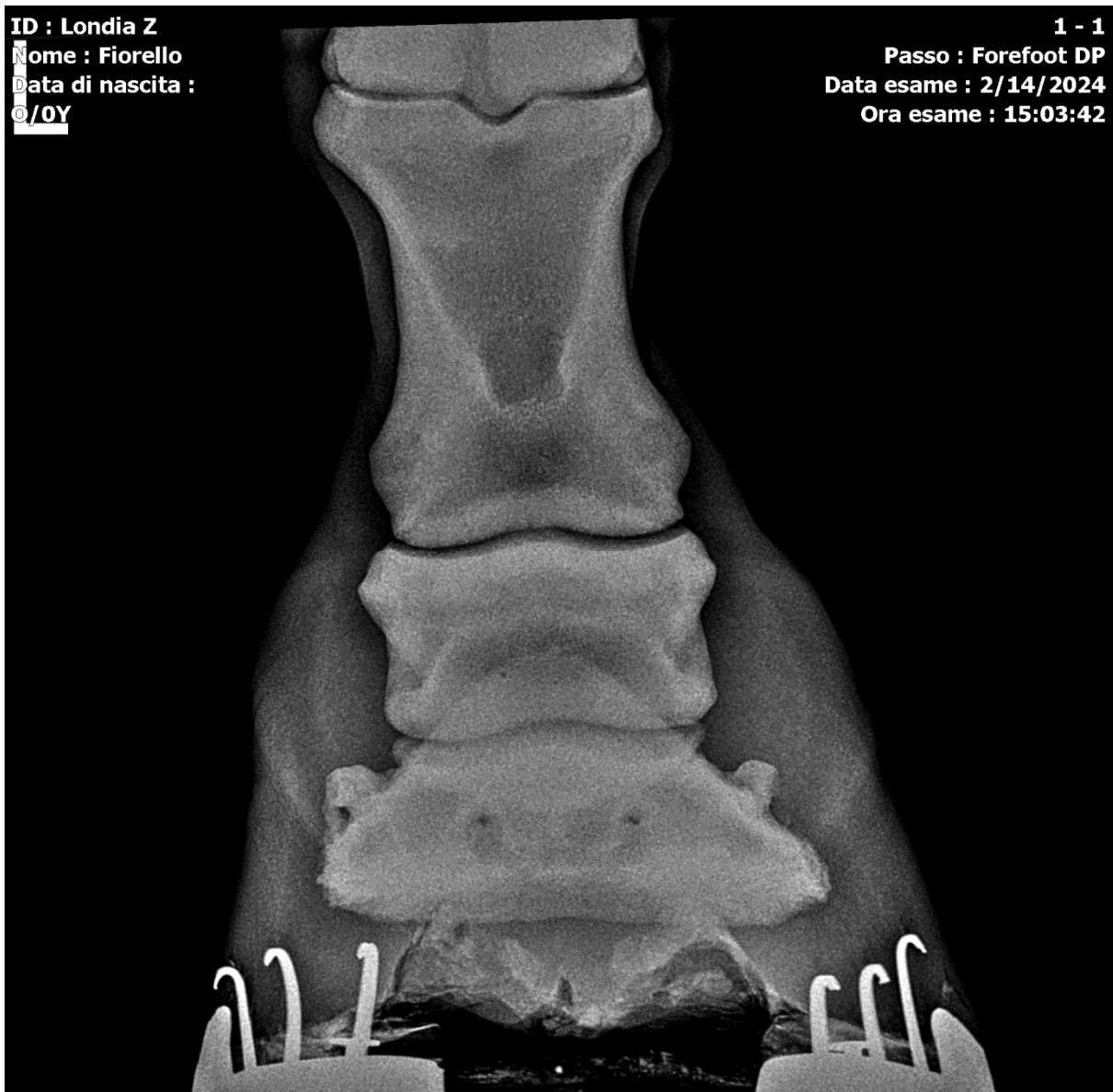

ID : Londia Z
Nome : Fiorello
Data di nascita :
©/0Y

1 - 2
Passo : Forefoot LAT
Data esame : 2/14/2024
Ora esame : 15:03:42



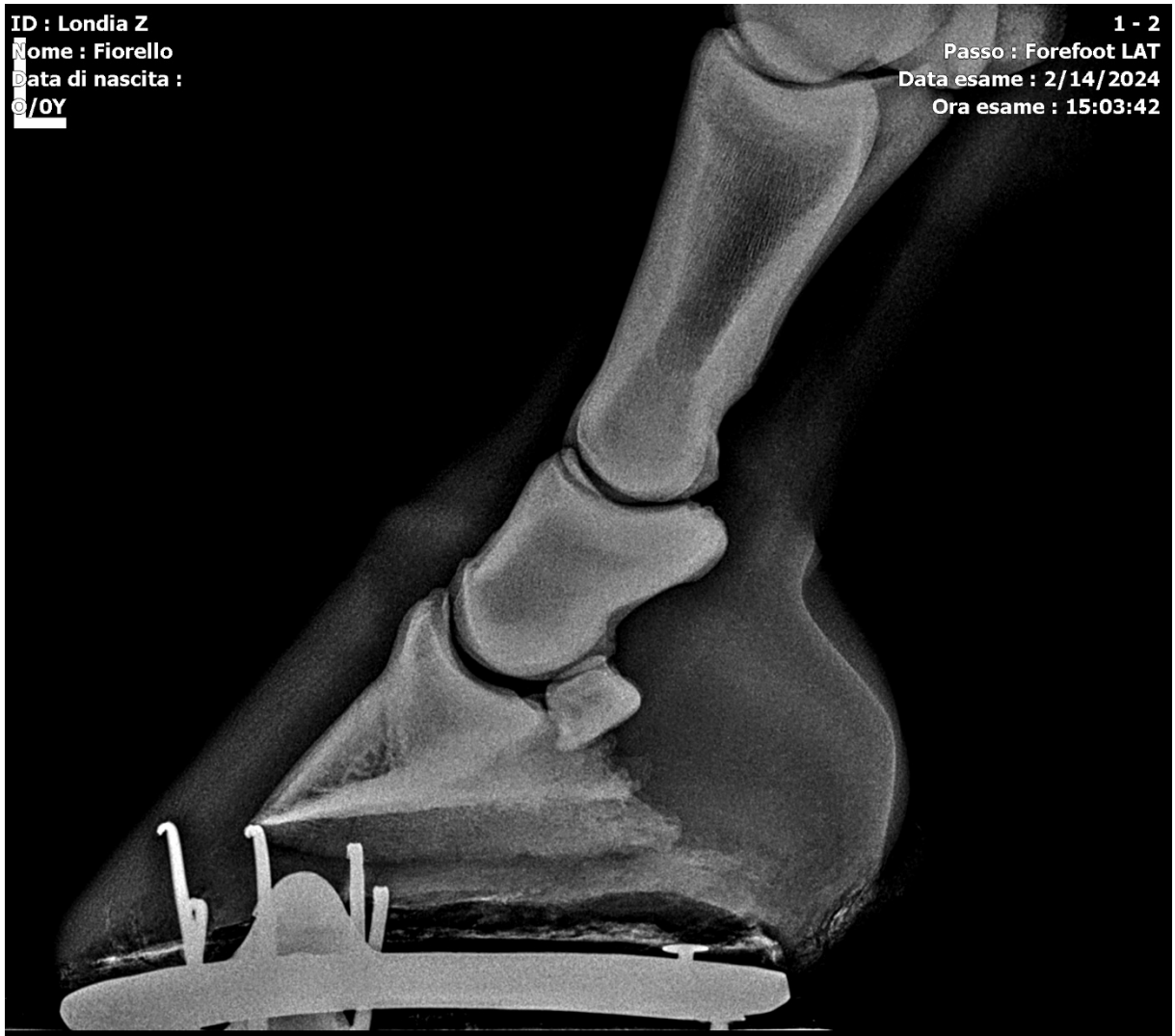

ID : Londia Z
Nome : Fiorello
Data di nascita :
0/0Y

1 - 3
Passo : Forefoot DP
Data esame : 2/14/2024
Ora esame : 15:03:42

R



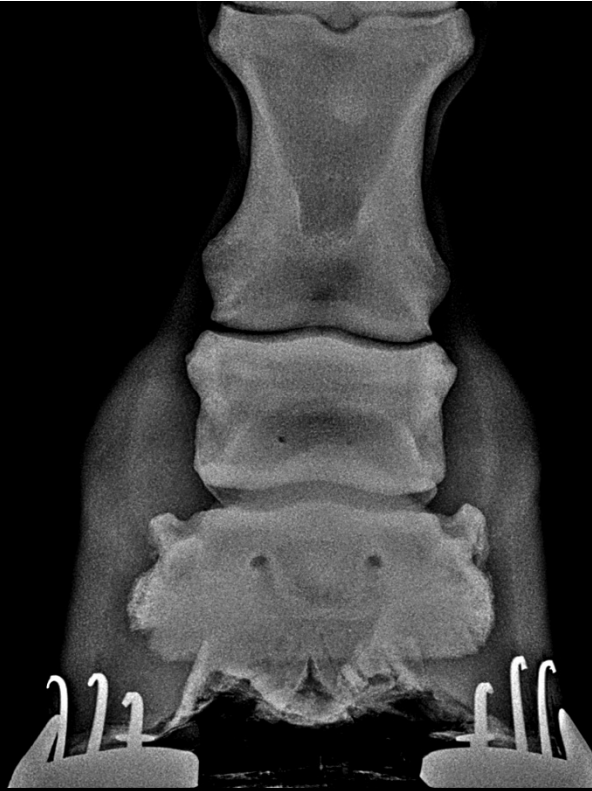

ID : Londia Z
Nome : Fiorello
Data di nascita :
0/0Y

1 - 4
Passo : Forefoot LAT
Data esame : 2/14/2024
Ora esame : 15:03:42

R



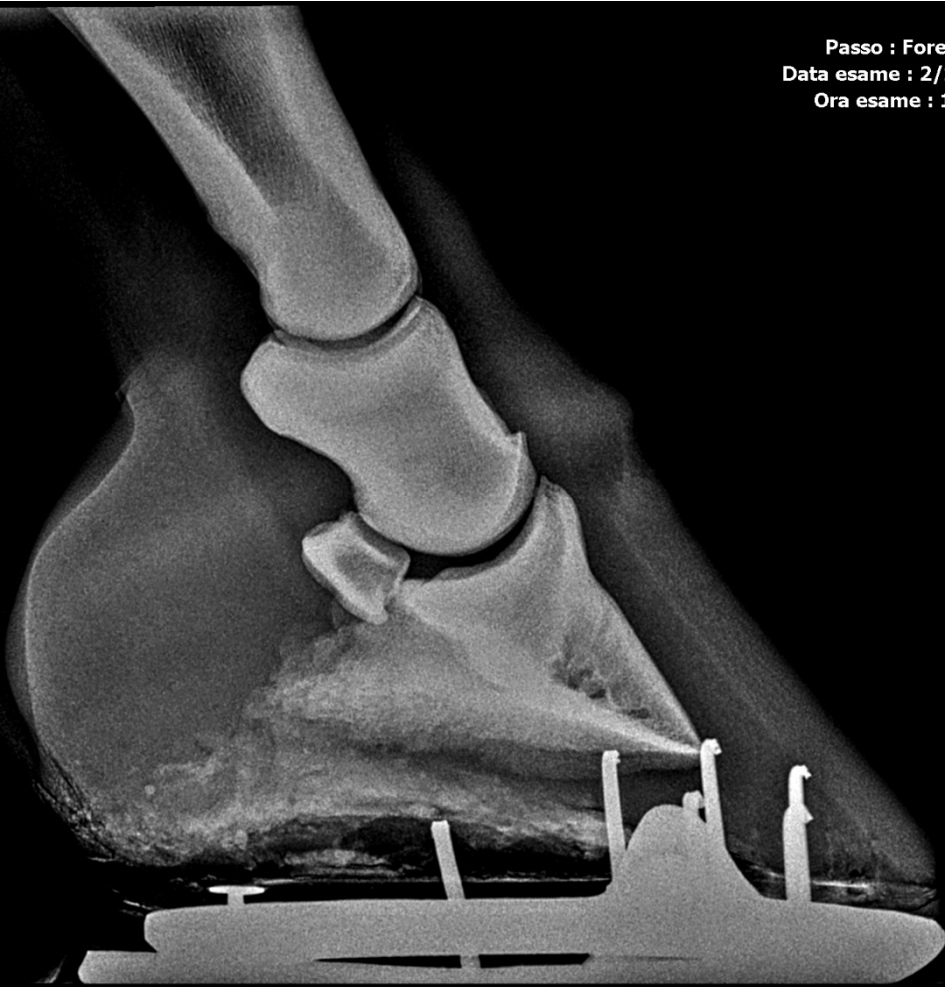

ID : Londia Z
Nome : Fiorello
Data di nascita :
©/0Y



2 - 1
Passo : Fetlock of forelimb DP
Data esame : 2/14/2024
Ora esame : 15:03:42



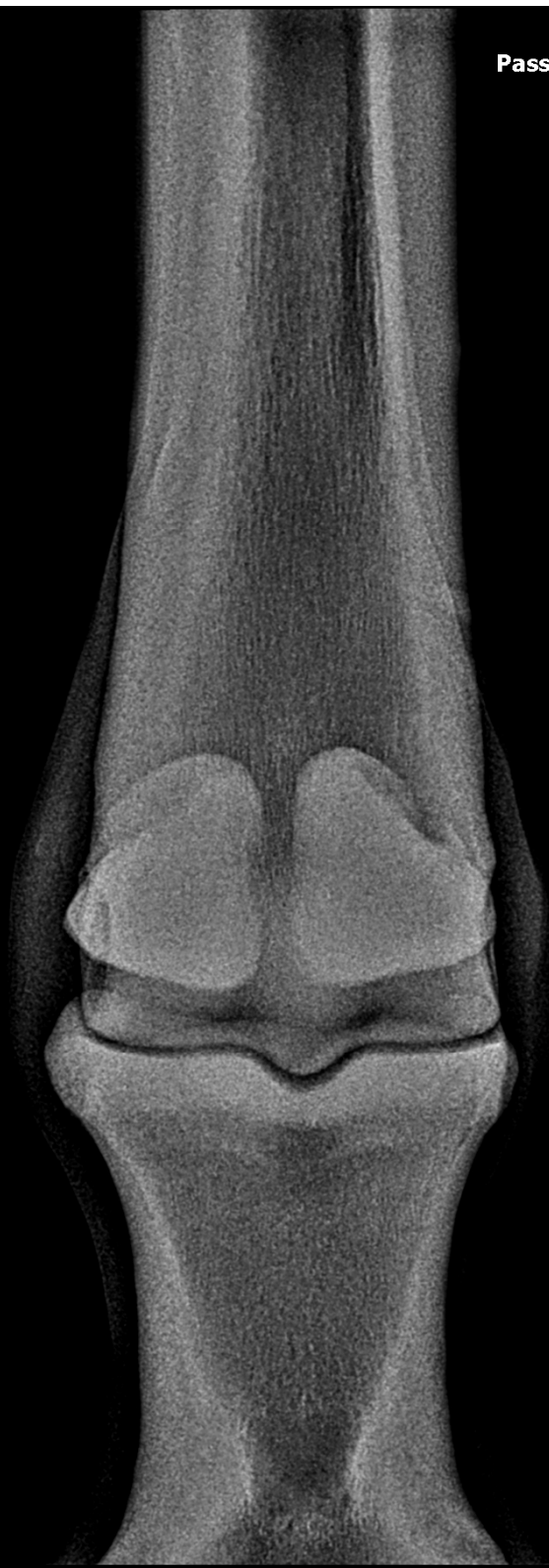

ID : Londia Z
Nome : Fiorello
Data di nascita :
©/0Y

2 - 2
Passo : Fetlock of forelimb LAT
Data esame : 2/14/2024
Ora esame : 15:03:42



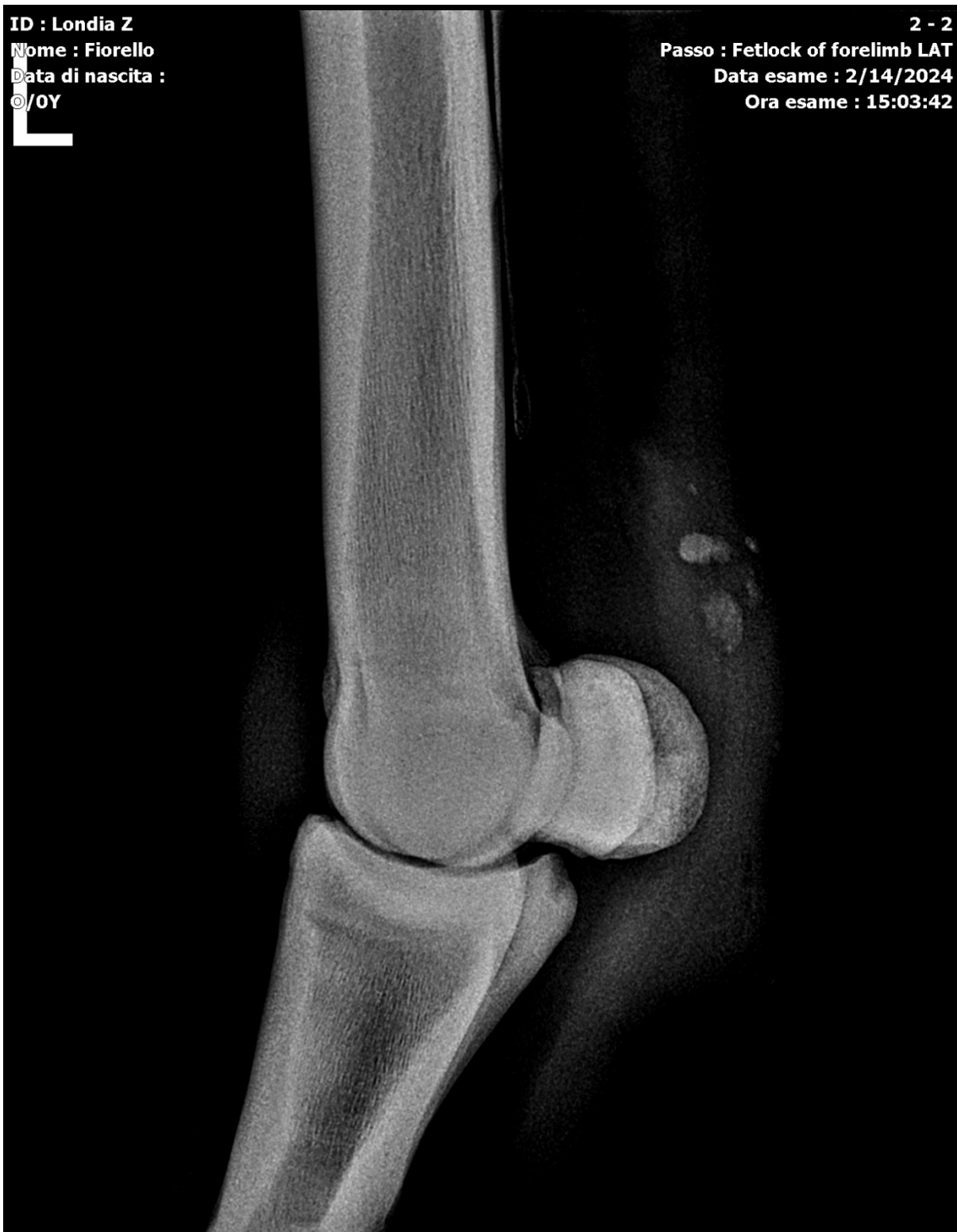

ID : Londia Z
Nome : Fiorello
Data di nascita :
0/0Y

2 - 3
Passo : Fetlock of forelimb DP
Data esame : 2/14/2024
Ora esame : 15:03:42

R



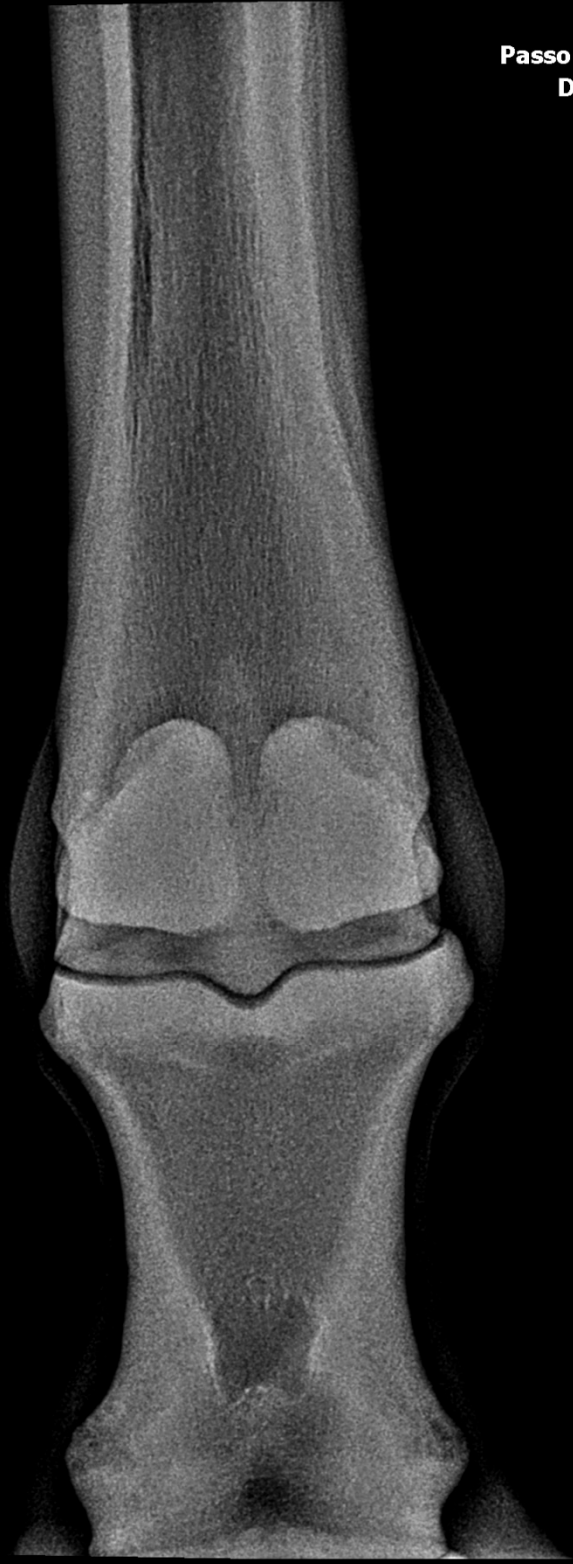

ID : Londia Z
Nome : Fiorello
Data di nascita :
0/0Y

2 - 4
Passo : Fetlock of forelimb LAT
Data esame : 2/14/2024
Ora esame : 15:03:42

R

A lateral radiograph of a horse's fetlock joint. The image shows the distal radius and ulna of the radius-carpal joint, the distal tibia and fibula of the tarsal joint, and the fetlock joint between the distal radius and the proximal phalanx. The bones are clearly visible against a dark background. A large white letter 'R' is positioned in the bottom left corner of the image.

ID : Londia Z
Nome : Fiorello
Data di nascita :
0/0Y



3 - 1
Passo : Fetlock of hindlimb DP
Data esame : 2/14/2024
Ora esame : 15:03:42



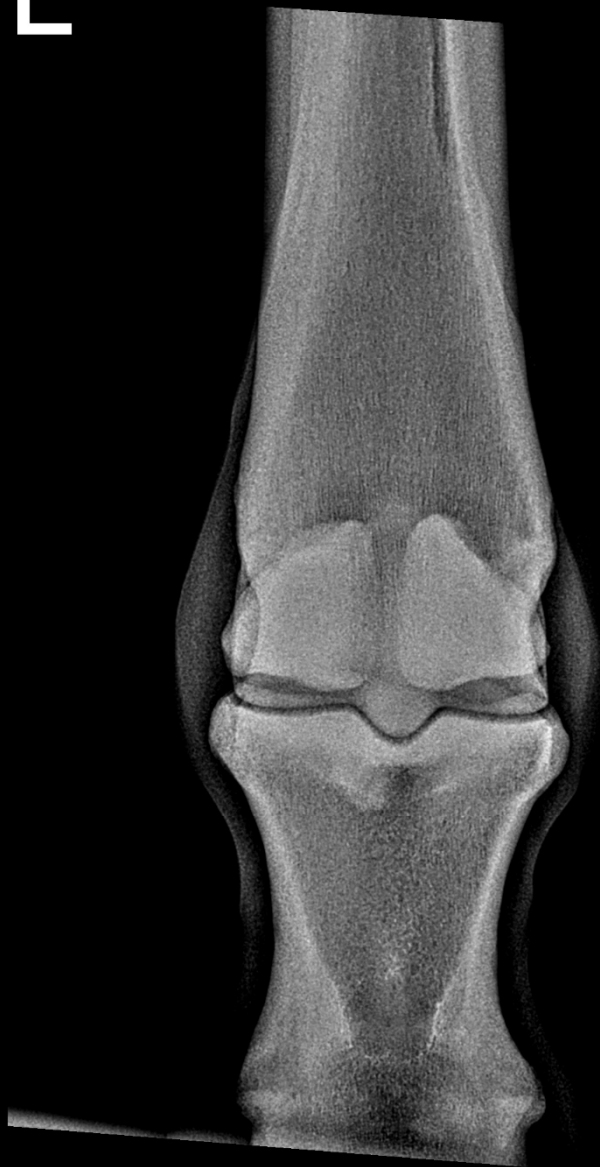

ID : Londia Z
Nome : Fiorello
Data di nascita :
O/OY



3 - 2
Passo : Fetlock of hindlimb LAT
Data esame : 2/14/2024
Ora esame : 15:03:42



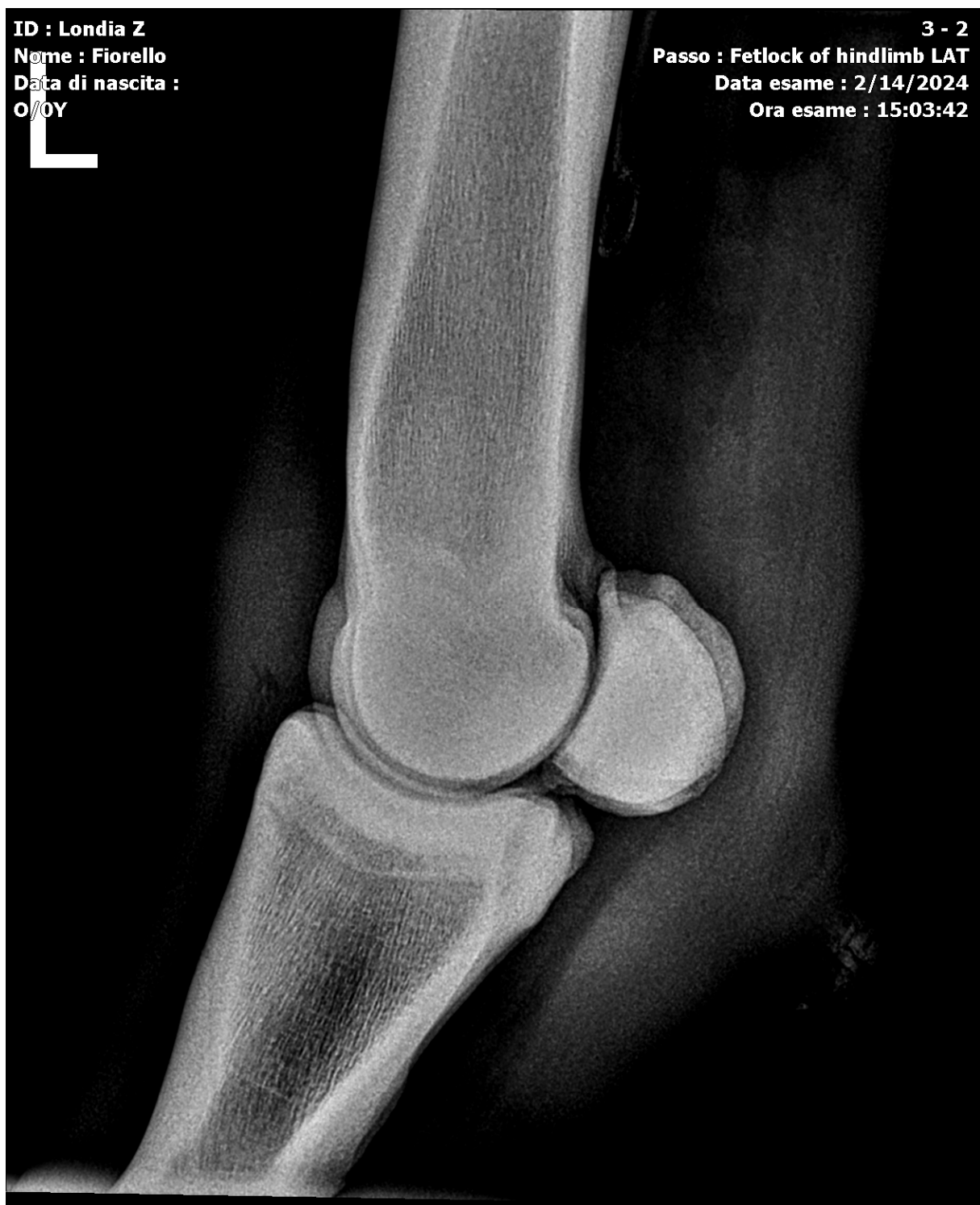

ID : Londia Z
Nome : Fiorello
Data di nascita :
0/0Y

3 - 3
Passo : Fetlock of hindlimb DP
Data esame : 2/14/2024
Ora esame : 15:03:42



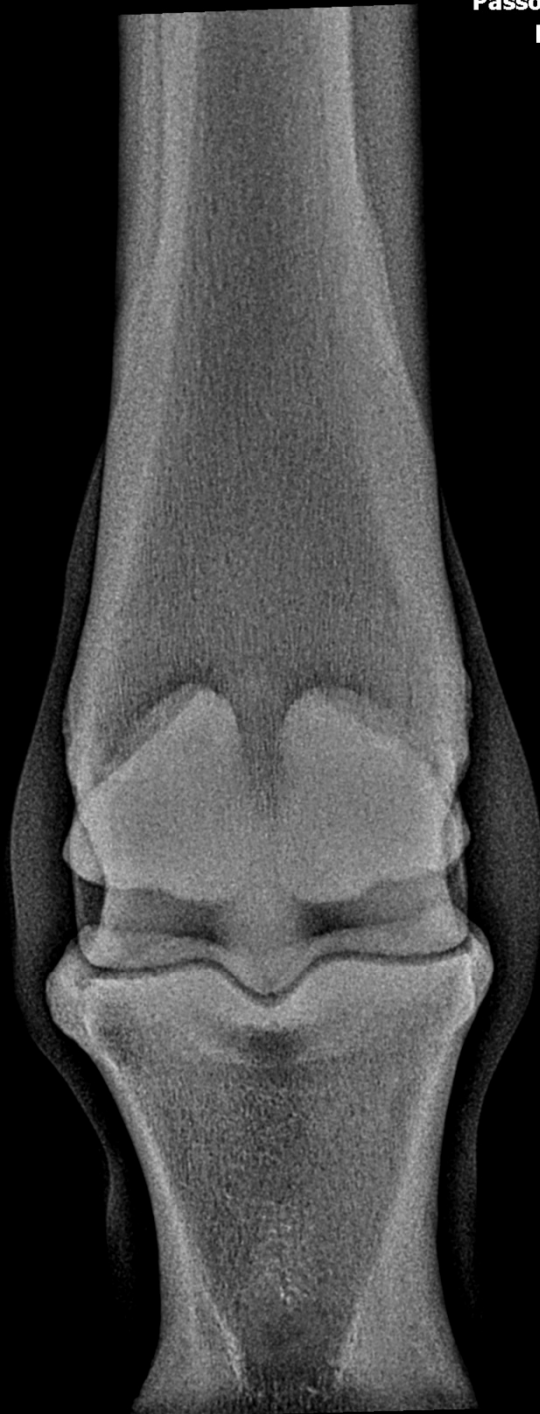

R

ID : Londia Z
Nome : Fiorello
Data di nascita :
0/0Y

3 - 4
Passo : Fetlock of hindlimb LAT
Data esame : 2/14/2024
Ora esame : 15:03:42

R

A lateral radiograph of the fetlock joint of the hindlimb. The image shows the distal end of the tibia (cannon bone) and the proximal end of the metacarpal III (fetlock bone). The articular surfaces are clearly visible, showing the relationship between the distal tibia and the proximal metacarpal. The joint space is well-defined, and there are no obvious signs of degenerative changes or trauma. The surrounding soft tissue structures are also visible.